



UNIVERSIDAD DE LOS ANDES  
LABORATORIO DE INVESTIGACIÓN EN  
FISIOLOGÍA E INMUNOLOGÍA

# Mundo Pecuario



TRUJILLO, ESTADO TRUJILLO  
REPÚBLICA BOLIVARIANA DE VENEZUELA



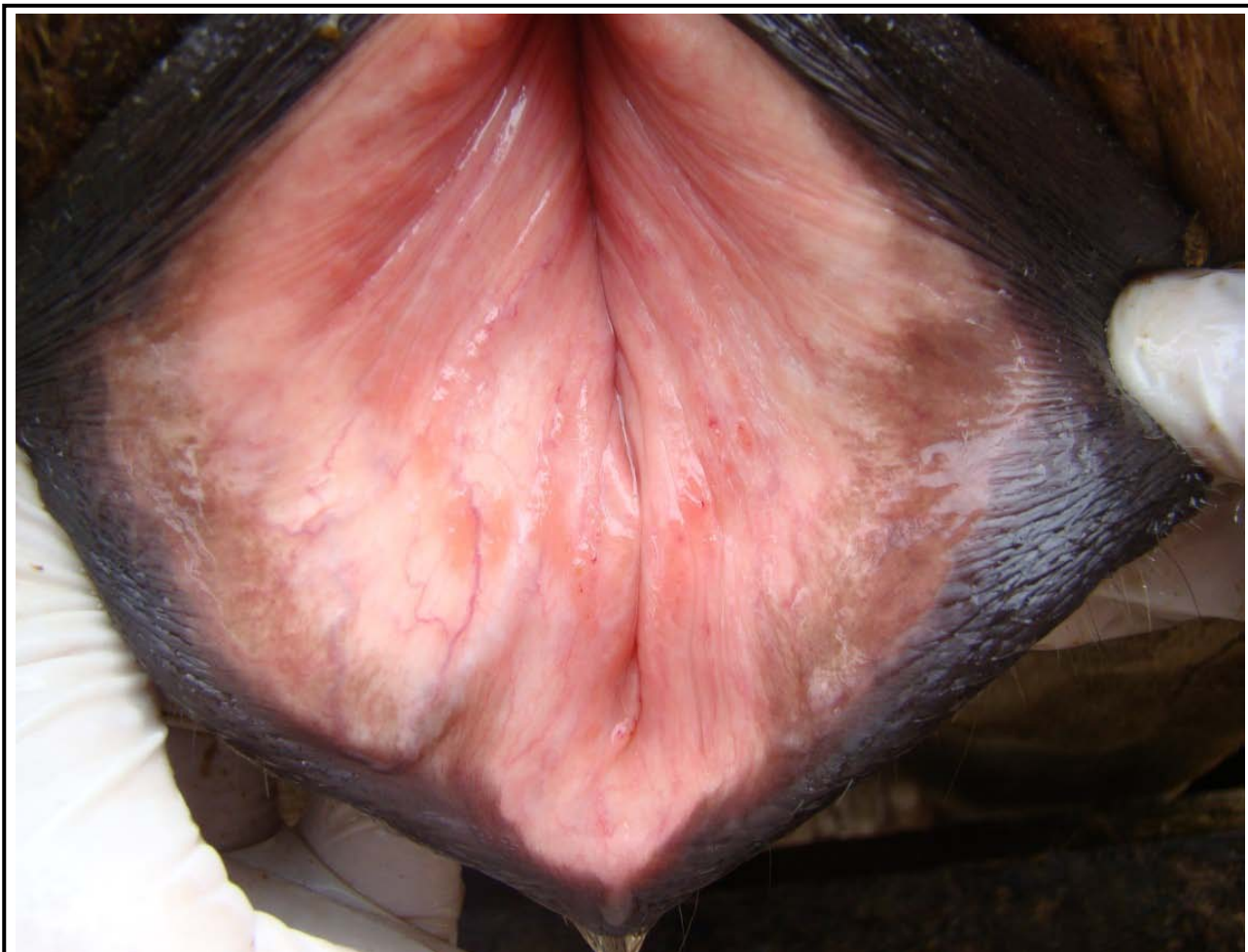

**Foto 1.** Vulvovaginitis granulomatosa, expresión genital del IBR, que debe ser diferenciada de lesiones similares provocadas por *Mycoplasma spp* (Foto Espartaco Sandoval).

## CONTENIDO

Vol IX N° 3 (Septiembre-Diciembre), 2013